Homme de 74 ans

AEG, état inflammatoire...

**RT : anomalies segmentaires G et D
...et pleurales à D**







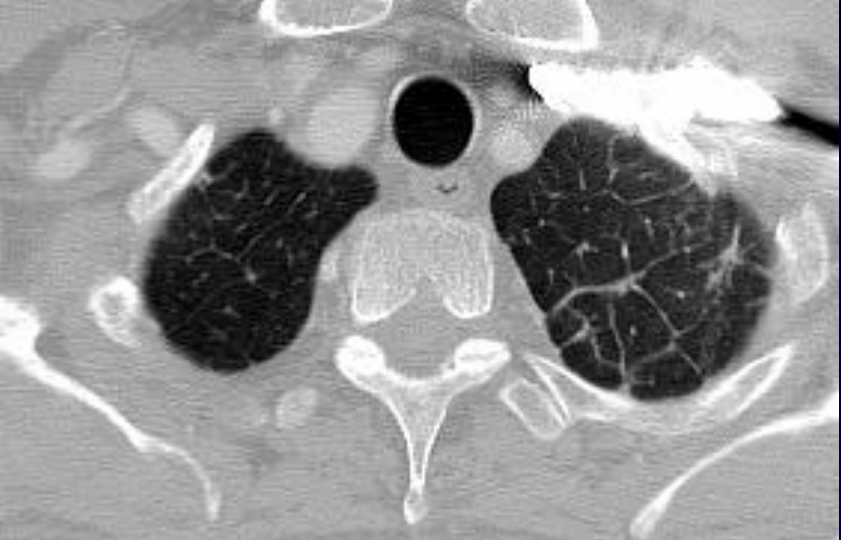

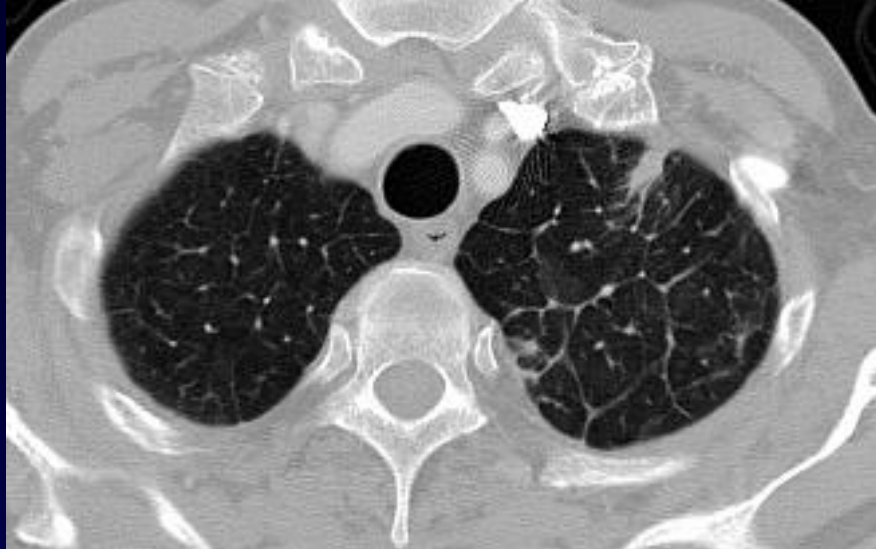

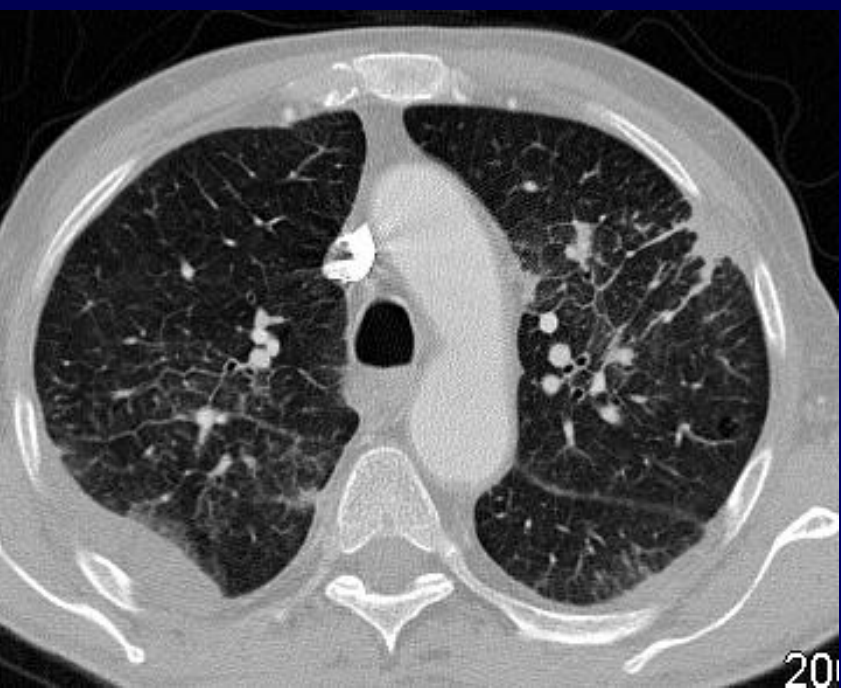

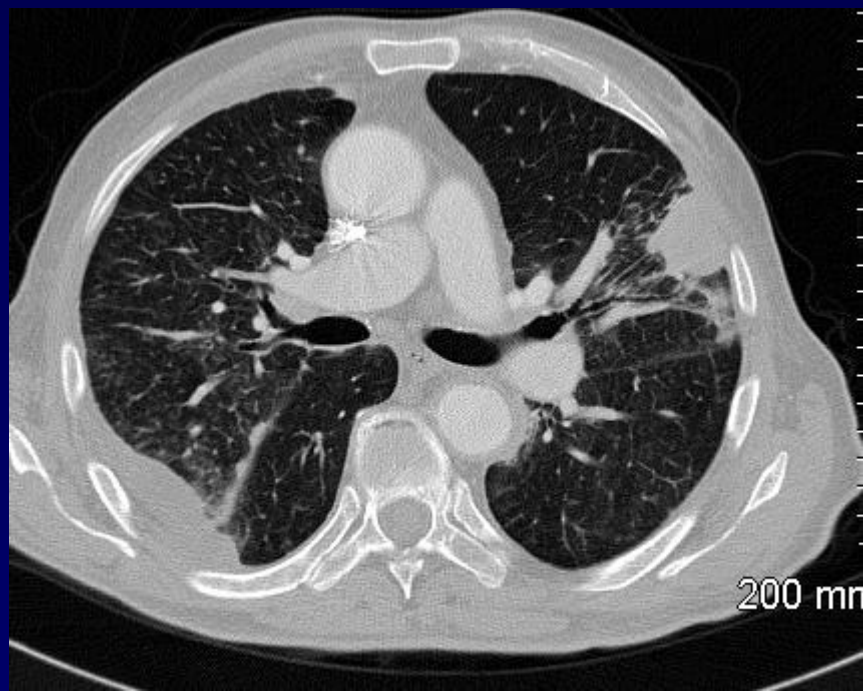

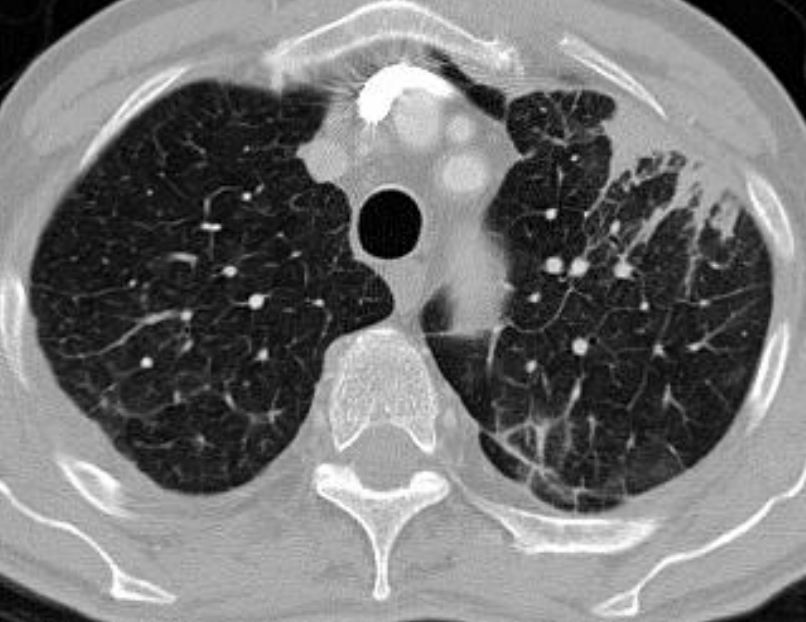

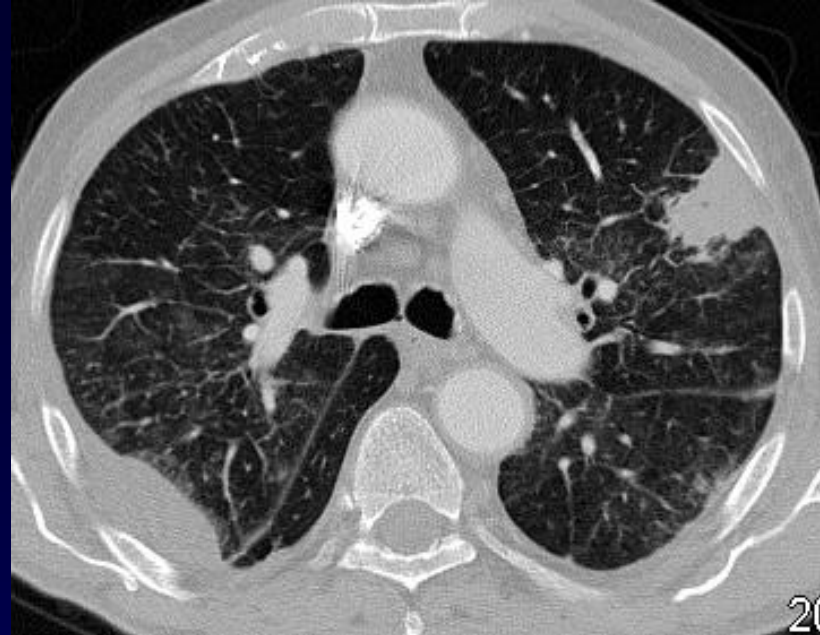

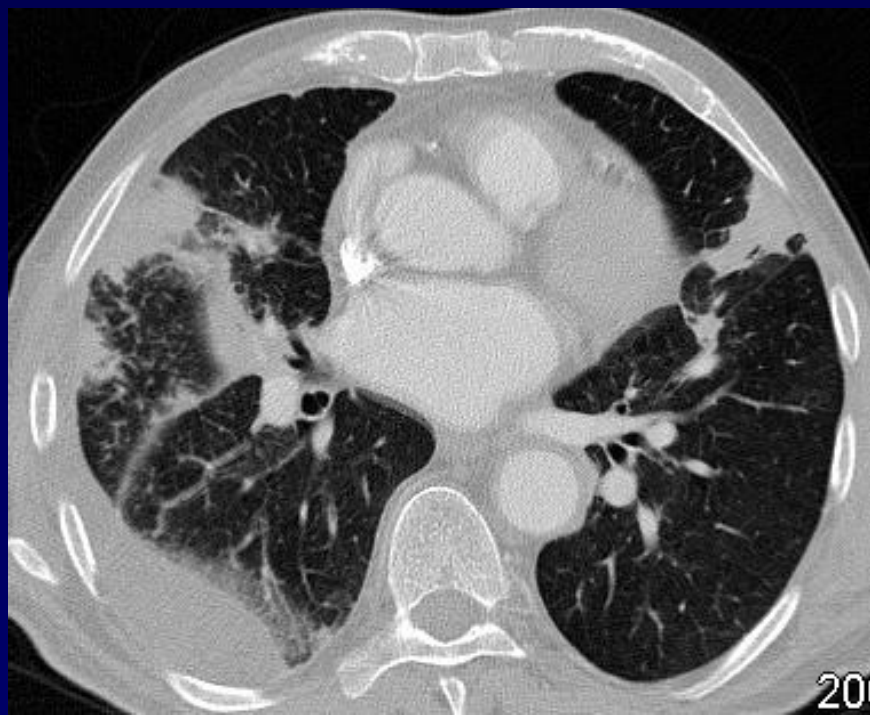

DIAGNOSTIC

Condensations segmentaires

Septas lobulaires

Epanchement pleural

Etat inflammatoire, pas infectieux ...



VS	VS	57 mm/h	
ANCA	ANCA		Négatif
Anti-protéinase 3	Anti-protéinase 3		<0.2 AI
Anti-myéloperoxydase	Anti-myéloperoxydase		<0.2 AI
JB27BM-BIO		Cf pièce jointe.	

ANCA : négatifs



DIAGNOSTIC ?

**2 BIOPSIES : NEGATIVES
(endo –bronchique et d'éperon))**

D'où proposition de PBT percutanée



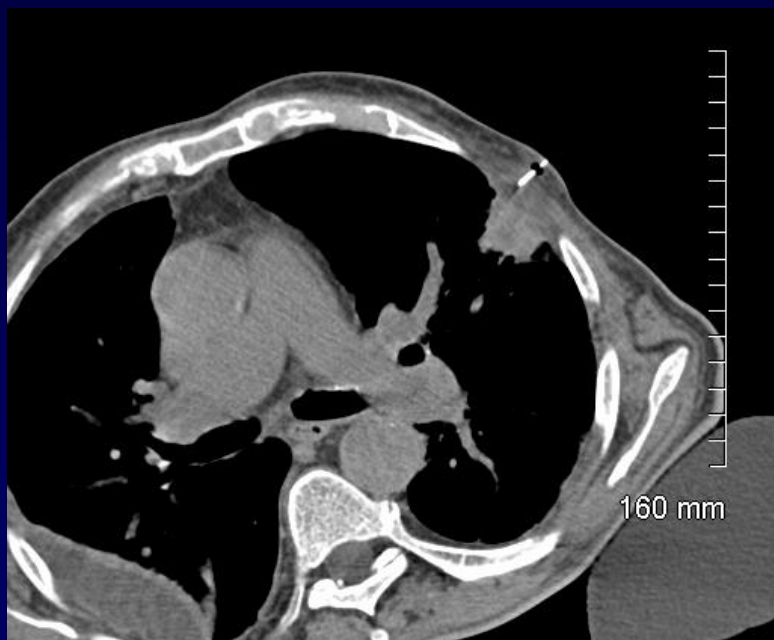

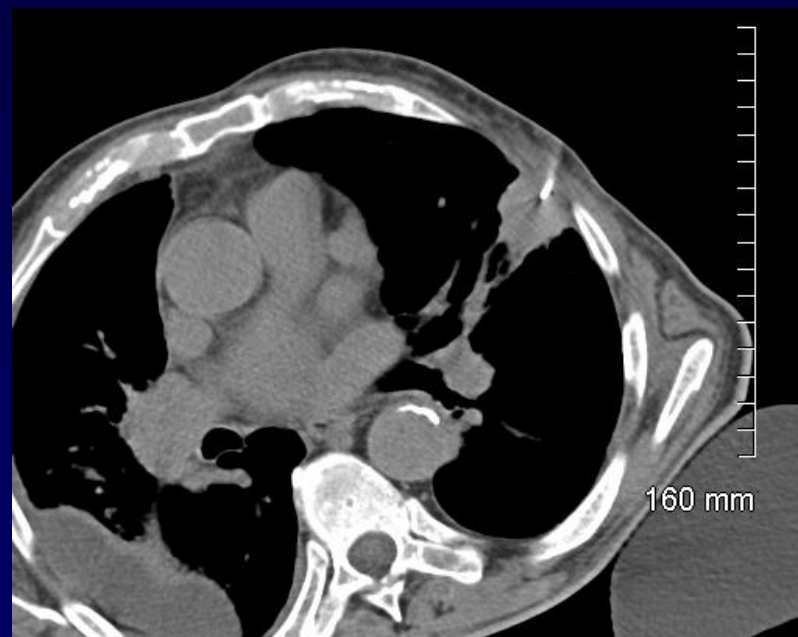

BIOPSIE TDM



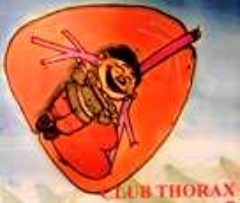

RENSEIGNEMENTS CLINIQUES

Condensations pulmonaires multiples aspécifiques, à priori non infectieuses. Vascularite ? Autre ?

CONCLUSION

PRESENCE DE LESIONS DE VASCULARITE AVEC RARES POLYNUCLEAIRES EOSINOPHILES ET UNE CELLULE GEANTE.

DANS LE CONTEXTE CLINIQUE CES LESIONS SONT COMPATIBLES AVEC UNE VASCULARITE DE TYPE WEGENER, CEPENDANT LES SIGNES MAJEURS NECESSAIRES A L'ETABLISSEMENT DU DIAGNOSTIC (GRANULOMES EPITHELIOIDES, NECROSE BASOPHILE) SONT ABSENTS.



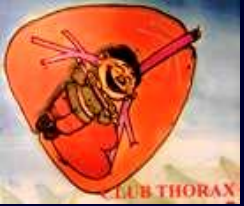

Diagnostic
VRAISEMBLABLE
GRANULOMATOSE de WEGENER
...ou apparentée....